

### 医学教育网中医执业助理医师《答疑周刊》2019年第48期

### 【中医内科学】

www.med66.com

消渴病的病理变化主要是



- A. 肾阴亏损
- B. 胃热炽盛
- C. 肺热津伤





D. 阴虚燥热



学员提问: 为什么选 D?

**答案及解析:** 本题答案为 D。

【医学教育网原创】<mark>消渴病的病理性质为</mark>本虚标实。而以阴虚为本,<mark>燥热为标,两者互</mark>为因果。

故本题答案选 D。

## 【传染病学】

有关暴发型流脑休克型的描述,下列哪项是错误的

- A. 皮肤瘀点瘀斑迅速扩大并融合成片
- B. 突发高热、头痛、呕吐
- C. 口唇发绀、低血压
- D. 精神萎靡、意识障碍



E. 脑膜刺激征明显、脑脊液呈化脓性改变

学员提问: 为什么选 E?

**答案及解析:** 本题答案为 E。



【医学教育网原创】暴发型流脑休克型:脑膜刺激征大多缺如,脑脊液大多澄清,细胞数正常或轻度增加,血培养多为阳性。

√www.med66.com19 年中医医师讨论: 856591727, 微信公众号: yishi\_med66, 客服电话 010-82311666

故本题答案选 E。

# 【中医妇科学】

某妇人阴部干涩,瘙痒灼热,夜间加重,伴五心烦热,烘热汗出,腰酸腿软,舌红少苔,脉细数无力。首选何方加减

- A. 六味地黄汤
- B. 龙胆泻肝汤



**一** 医学教育网



C. 易黄汤

D. 知柏地黄汤

E. 左归丸



学员提问: 为什么选 D?

**答案及解析:** 本题答案为 D。

【医学教育网原创】阴痒肝肾阴虚证



主要证候: 阴部瘙痒难忍,干涩灼热,夜间加重,或会阴部肤色变浅白,皮肤粗糙,皲裂破溃;眩晕耳鸣,五心烦热,烘热汗出,腰酸腿软,口干不欲饮;舌红苔少,脉细数无丸,

治法: 滋阴补肾, 清肝止痒。

方药: 知柏地黄汤加当归、栀子、白鲜皮。

故本题答案选 D。

www.mod66.com

### 【中医外科学】

下列哪项不是脱疽局部缺血期的表现





- A. 患肢发凉
- B. 患肢麻木
- C. 患肢足背动脉搏动减弱





E. 静止痛

学员提问: 为什么选 E?



答案及解析: 本题答案选 E。

【医学教育网原创】脱疽的临床表现:

血栓闭塞性脉管炎多发于寒冷季节,以 20~40 岁男性多见;常先一侧下肢发病,继而累及对侧,少数患者可累及上肢;患者多有受冷、潮湿、嗜烟、外伤等病史。本病病程较长,常在寒冷季节加重,治愈后又可复发。根据疾病的发展过程,临床一般可分为三期。

- 一期(局部缺血期):患肢末端发凉,怕冷,麻木,酸痛,间歇性跛行。患肢可出现轻度肌肉萎缩,皮肤干燥,皮温稍低于健侧,皮肤指压试验可见充盈缓慢,足背动脉、胫后动脉搏动减弱,部分患者小腿可出现游走性红硬条索(游走性血栓性浅静脉炎)。
- 二期(营养障碍期): 患肢发凉,怕冷,麻木,坠胀疼痛,间歇性跛行加重,并出现静息痛。患肢肌肉明显萎缩,皮肤干燥,汗毛脱落,趾甲增厚且生长缓慢,皮肤苍白或潮红或紫绀,患侧足背动脉、胫后动脉搏动消失。
- 三期(坏死期或坏疽期):坏疽可先为一趾或数趾,逐渐向上发展,合并感染时,足趾紫红肿胀、溃烂坏死,呈湿性坏疽,或足趾发黑,干瘪,呈干性坏疽。病程日久,患者可出现疲乏无力、不欲饮食、口干、形体消瘦,甚则壮热神昏。

根据肢体坏死的范围,将坏疽分为3级:1级坏疽局限于足趾或手指部位,2级坏疽局限于足跖部位,3级坏疽发展至足背、足跟、踝关节及其上方。

故本题答案选 E。

#### 【中医儿科学】

**手足口病的临床特点是** 



- A. 初为疱疹, 很快成为脓疱, 夏秋季节多发
- B. 皮肤黏膜分批出现丘疹、疱疹、结痂
- C. 发热 3~4 天后, 热退疹出, 呈玫瑰色斑疹
- D. 风团样丘疹,中心有针尖大小水疱,伴瘙痒
- E. 疱疹分布于四肢远端、手足及口腔黏膜, 不结痂

医学数育网

学员提问: 为什么选 E?





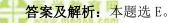

【医学教育网原创】手足口病诊断要点

1. 发病前 1~2 周有手足口病接触史。



www.med66.com19 年中医医师讨论: 856591727, 微信公众号: yishi\_med66, 客服电话 010-82311666

2. 多数患儿突然起病,于发病前 1~2 天或发病的同时出现发热,多在 38℃左右,可伴头痛、咳嗽、流涕、口痛、纳差、恶心、呕吐、泄泻等症状。一般体温越高,病程越长,则病情越重。

3. 主要表现为口腔及手足部发生疱疹。口腔疱疹多发生在硬腭、颊部、齿龈、唇内及舌部,破溃后形成小的溃疡,疼痛较剧,年幼儿常表现烦躁、哭闹、流涎、拒食等。在口腔疱疹出现后 1~2 天可见皮肤斑丘疹,呈离心性分布,以手足部多见,并很快变为疱疹,疱疹呈圆形或椭圆形扁平凸起,如米粒至豌豆大,质地较硬,多不破溃,内有混浊液体,周围绕以红晕。疱疹长轴与指、趾皮纹走向一致。少数患儿臂、腿、臀等部位也可出现疱疹,但躯干及颜面部极少。疱疹一般 7~10 天消退,疹退后无瘢痕及色素沉着。

4. 血象检查: 血白细胞计数正常,淋巴细胞和单核细胞比值相对增高。

故本题答案选 E。

医学教育网

医学教育网中医执业助理医师:《答疑周刊》2019 年第 48 期(word 版下载)





www.med66.com











